



Otras demencias-

Patologías neurodegenerativas

Curso de especialización en sistema neuroemocional y dolor

Raquel García García

Noviembre 2021



DEMENCIAS

1. Demencia por cuerpos de Lewy
2. Demencia vascular
3. Demencia frontotemporal
4. Bibliografía

Demencia por cuerpos de Lewy

Alteración en los mecanismos de descomposición proteica ➡ ACÚMULO DE PROTEÍNAS

- α -sinucleína
- Fibrillas de proteína Tau
- Placas seniles de β -amiloide

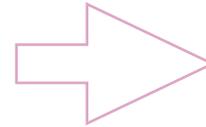

Muerte progresiva de las neuronas

Sintomatología parecida a la de AD y Parkinson

Diagnóstico diferencial

- ➡ **Fluctuación cognitiva**
- ➡ **Problemas de memoria al inicio menos notables**
- ➡ **Alucinaciones visuales**
- ➡ **Patología parkinsoniana posterior a los síntomas cognitivos**





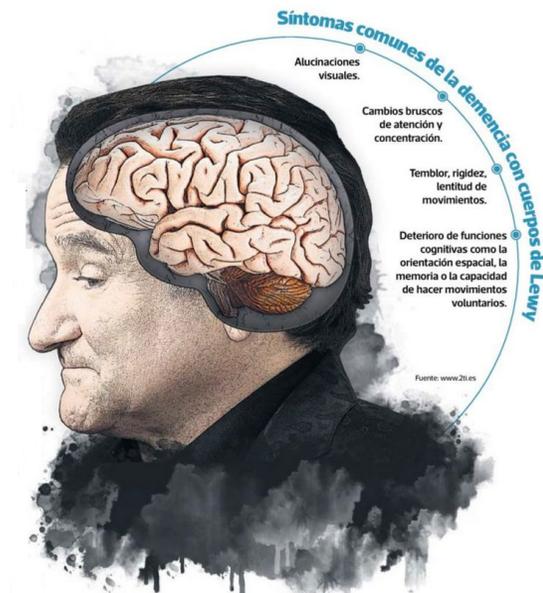

Demencia por cuerpos de Lewy

Corteza
Áreas subcorticales
Tronco del encéfalo



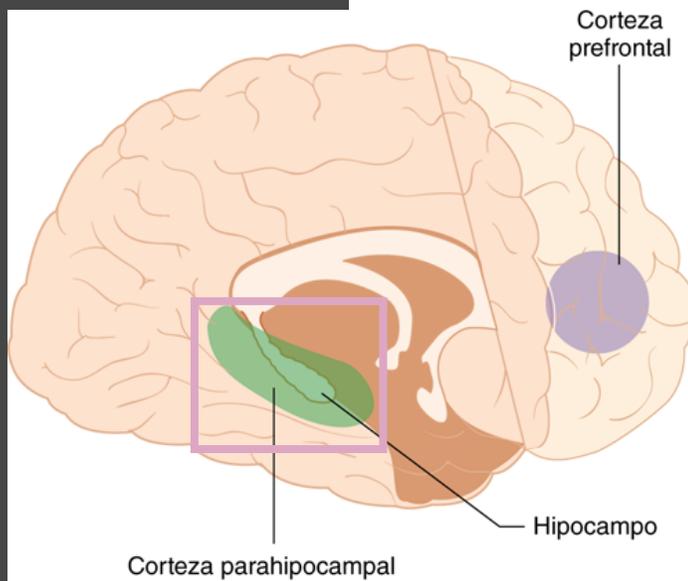

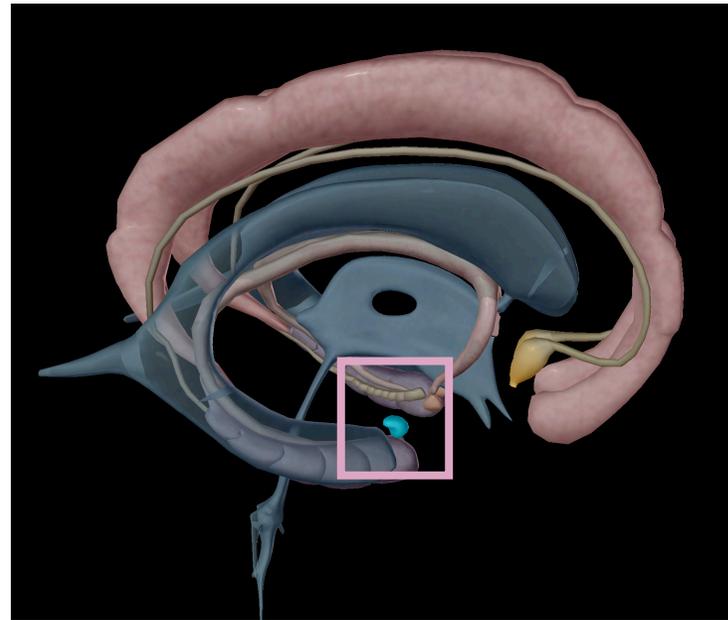

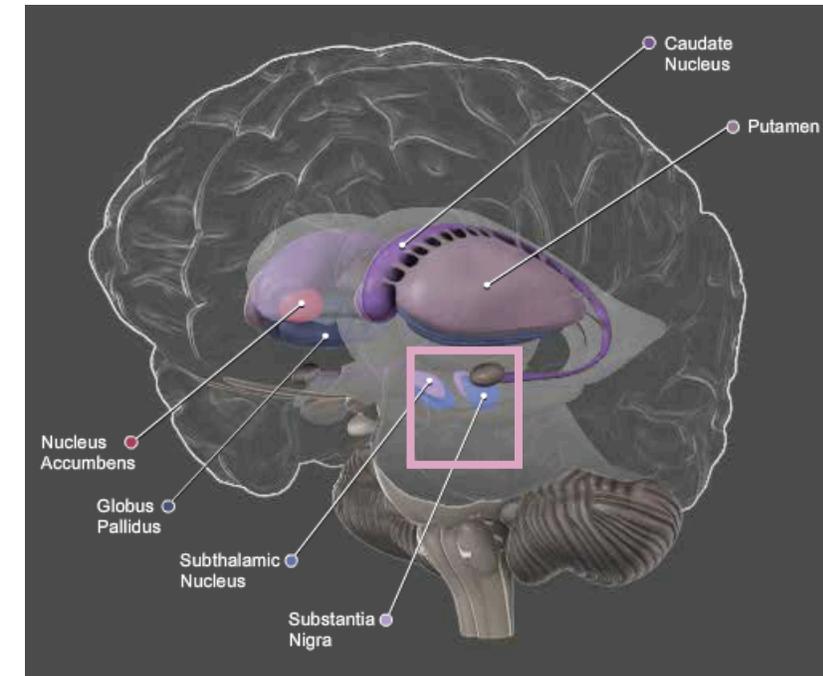

<https://www.hela03.es/2012/09/ganglios-basales-areas-y-funciones/>

ALUCINACIONES

Síntomatología Parkinsoniana

Demencia por cuerpos de Lewy

Neurofármacos para tratar las alucinaciones ➡ RAMs graves

- Pérdida conocimiento
- Aumento de los trastornos motores
- Muerte prematura



<https://www.investigacionyciencia.es/revistas/mente-y-cerebro/cartografa-cerebral-613/demencia-por-cuerpos-de-lewy-12593>

Diagnóstico

- Clínico
- Técnicas de neuroimagen
- LCR

Pronóstico

- Aumentan problemas de memoria
- Extremidades rígidas
- Disminución capacidad de hablar



No se distingue de otras demencias
Muerte 8 años después del Dx



Demencia vascular

Segunda causa de demencia

- Infarto cerebral (extenso o que involucre zonas estratégicas)
- Repetición de pequeños infartos cerebrales
- Hemorragia cerebral

Asociado componente neurodegenerativo

Sintomatología

- Variable
- Aparición brusca y escalonada

Diagnóstico

- Descartar AD (clínica, neuroimagen, biomarcadores LCR)

Factores de riesgo CV

- HTA
- Hipercolesterolemia (oxidación)
- Diabetes
- Obesidad
- Tabaquismo

Un ACV isquémico o infarto cerebral es cuando una parte del cerebro pierde la irrigación sanguínea de forma súbita por interrupción del flujo, generando la muerte de tejido.



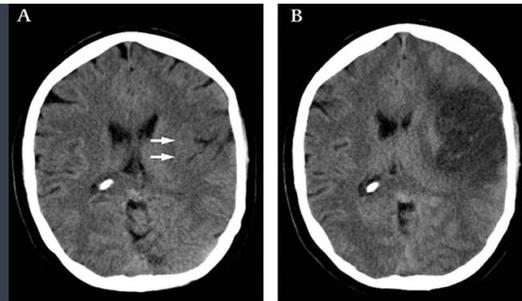

Un ACV hemorrágico o derrame cerebral es una hemorragia originada por la rotura de un vaso sanguíneo cerebral.



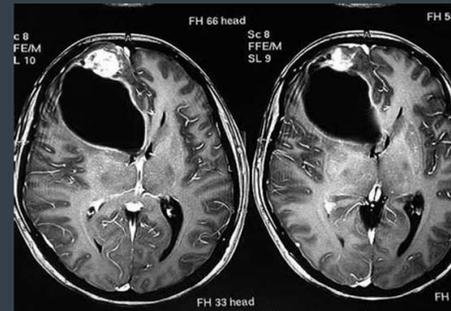

Demencia frontotemporal

Trastornos lóbulos frontales y temporales

- Esporádicos
- Tautopatía
- Hereditarios (17q21-22)
- 10% de las demencias
- Inicio 55-65 años
- Hombres=mujeres

Sintomatología

- ⊕ Alteraciones personalidad y conducta (afectación frontal)
- ⊕ Afectación del lenguaje (afectación temporal)
- ⊕ (Afectación de la memoria)
- ⊕ Alteración atención
- ⊕ Secuenciación de tareas
- ⊕ Recuperación de la información

Orientación y habilidades motoras conservadas



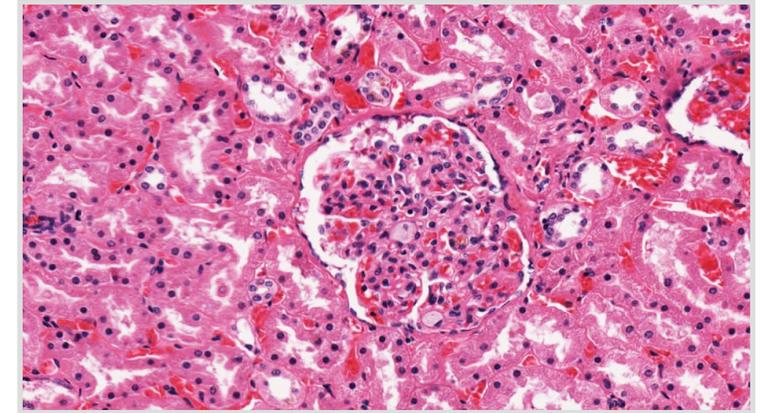

Impulsividad
Inhibición social
Hipersexualidad
Hiperoralidad

Afasia

Diagnóstico clínico suplementado
con técnicas de NI



Bibliografía

Demencia con cuerpos de Lewy y demencia de la enfermedad de Parkinson - Trastornos neurológicos [WWW Document], n.d. . Manual MSD versión para profesionales. URL <https://www.msmanuals.com/es/professional/trastornos-neuro%C3%B3gicos/delirio-y-demencia/demencia-con-cuerpos-de-lewy-y-demencia-de-la-enfermedad-de-parkinson> (accessed 8.23.21).

Demencia frontotemporal - Trastornos neurológicos [WWW Document], n.d. . Manual MSD versión para profesionales. URL <https://www.msmanuals.com/es/professional/trastornos-neuro%C3%B3gicos/delirio-y-demencia/demencia-frontotemporal?query=demencias> (accessed 8.23.21).

Demencia vascular - Trastornos neurológicos [WWW Document], n.d. . Manual MSD versión para profesionales. URL <https://www.msmanuals.com/es/professional/trastornos-neuro%C3%B3gicos/delirio-y-demencia/demencia-vascular?query=demencias%20vasculares> (accessed 8.23.21).

Demencia vascular: causas, síntomas, pronóstico. Neurología. CUN [WWW Document], n.d. URL <https://www.cun.es/enfermedades-tratamientos/enfermedades/demencia-vascular> (accessed 8.23.21).



Gracias ;)